

RITMOS DE SOPORTE VITAL CARDIOVASCULAR AVANZADO



Bradicardias

Con pulso

- 1 BAV 1°
- 2 BAV 2° tipo I
- 3 BAV 2° tipo II
- 4 BAV 3°

Taquicardias

Con pulso

- 5 FA
- 6 Flutter
- 7 TSV
- 8 TV
- 9 TdP

PCR (Sin pulso)

- 8 TV
- 9 TdP
- 10 FV
- 11 AESP
- 12 Asistolia



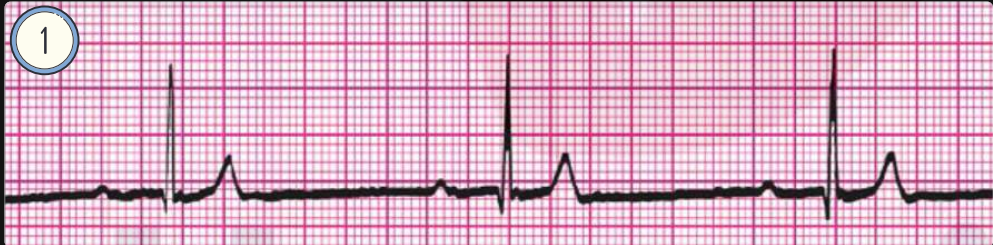

Bloqueo auriculoventricular de 1° grado

Intervalo PR con duración mayor a 0,20 s (5 milímetros). Todos los PR son iguales



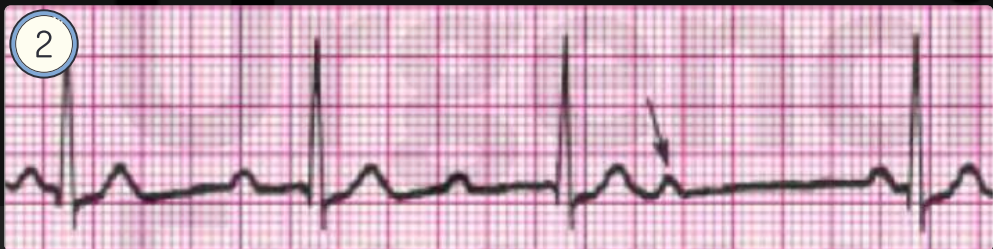

Bloqueo auriculoventricular de 2° grado tipo I

Intervalo PR se va alargando hasta que hay una P que no conduce y vuelve a empezar



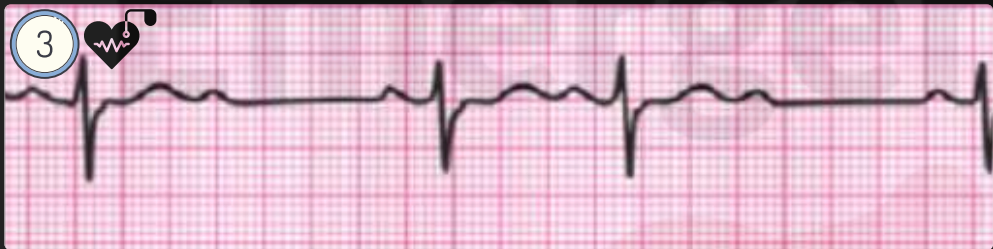

Bloqueo auriculoventricular de 2° grado tipo II

Unas ondas P conducen y otras no. Las que lo hacen tienen el intervalo PR normal



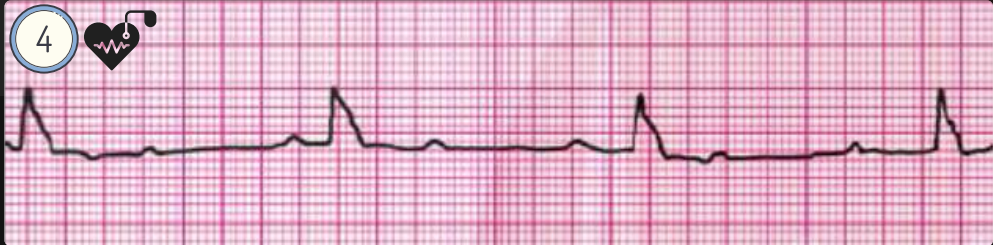

Bloqueo auriculoventricular de 3° grado (completo)

Las P van por un lado a una frecuencia fija y los QRS (anchos o estrechos) por otro.



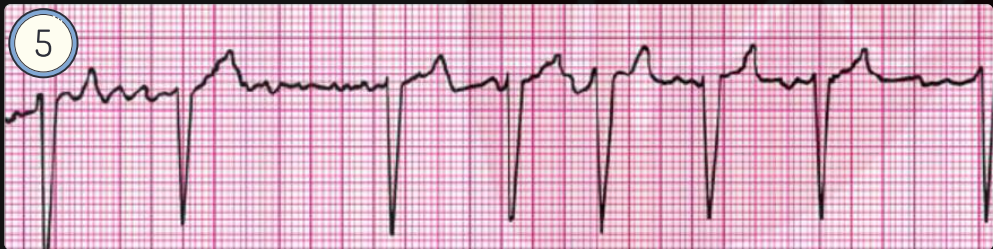

Fibrilación auricular

No ondas P, se ven ondas de fibrilación. Frecuencia ventricular irregular on QRS estrecho



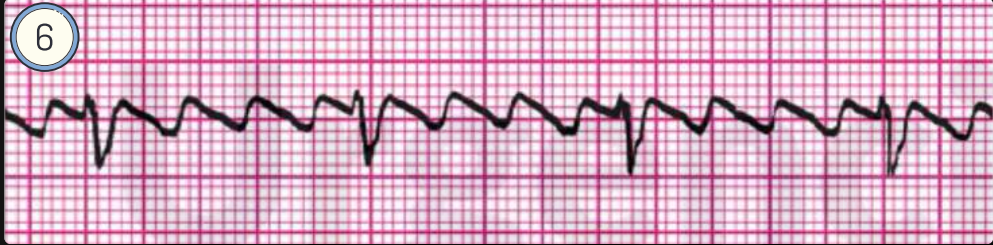

Flutter

No ondas P, se ven ondas en dientes de sierra. QRS estrechos regulares a 75, 100, 150 lpm o irregulares



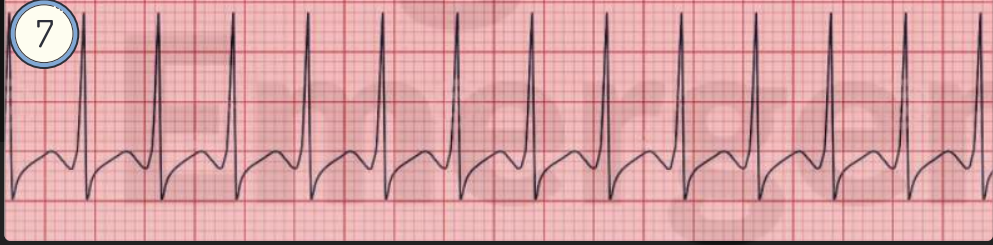

Taquicardia supraventricular

No hay ondas P o se ven detrás del QRS. Frecuencias ventriculares muy altas con ritmo regular y QRS estrecho



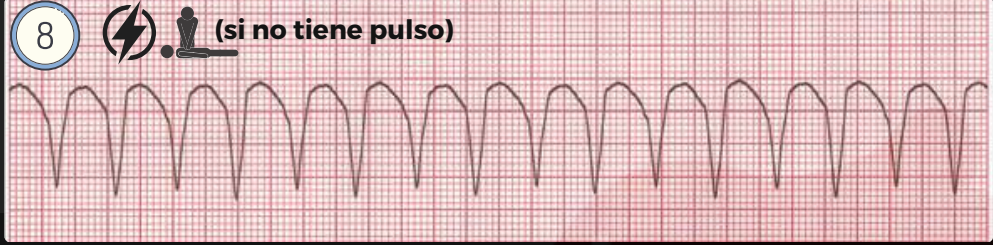

Taquicardia ventricular

Frecuencia ventricular alta con QRS ancho. Puede aparecer con pulso o sin pulso (PCR)



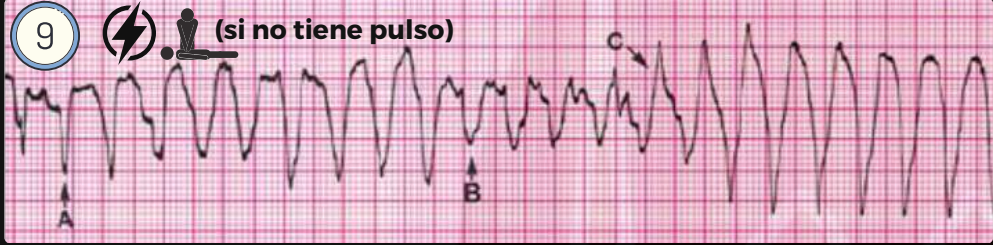

Torsión de puntas

Tipo de TV con los QRS (anchos) que van cambiando de forma por grupos. También puede aparecer con o sin pulso (PCR)



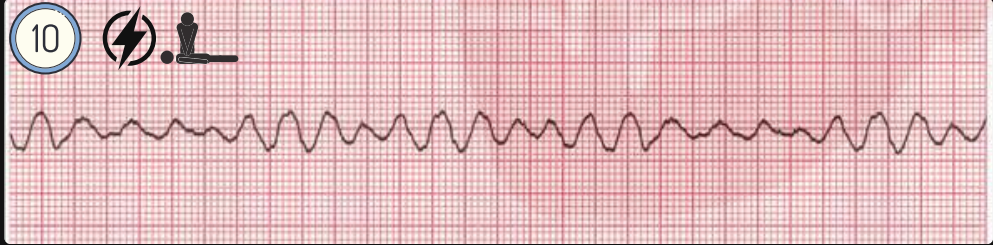

Fibrilación ventricular

Ritmo caótico en el que no se identifican ondas. Siempre sin pulso (ritmo de PCR)



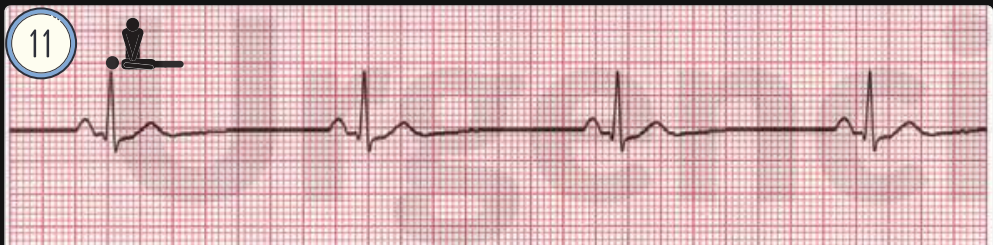

Actividad eléctrica sin pulso

Cualquier ritmo identificable, ya sea rápido o lento, con QRS anchos o estrechos que se presenta sin pulso (PCR)



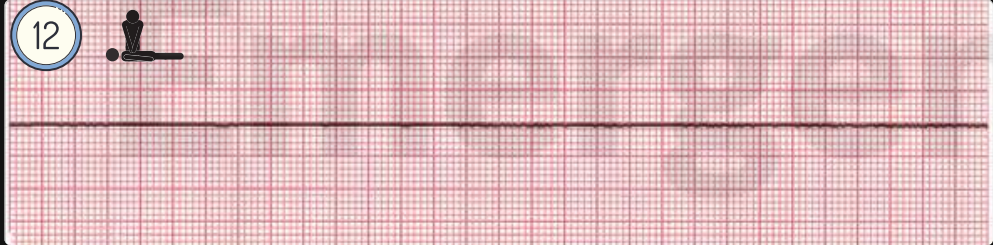

Asistolia

Línea recta con ausencia de actividad eléctrica y ondas. Se presenta sin pulso (PCR)